Contribution à l'étude des anomalies de la voute palatine avec la dégénérescence

PDF - Télécharger, Lire



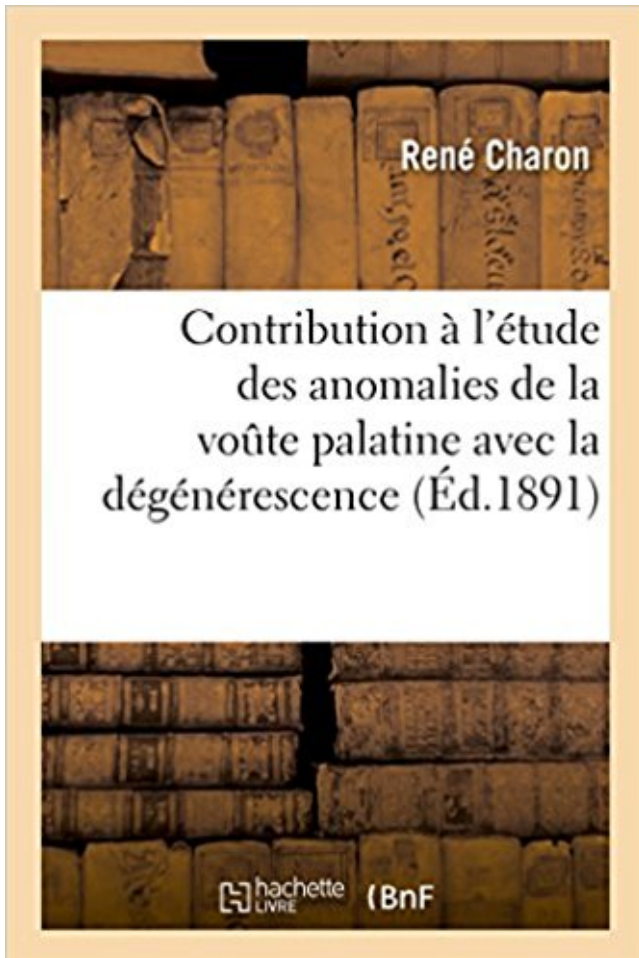

TÉLÉCHARGER

LIRE

ENGLISH VERSION

DOWNLOAD

READ

Description

Contribution à l'étude des anomalies de la voute palatine dans leurs rapports avec la dégénérescence, par René Charon,...

Date de l'édition originale : 1891

Ce livre est la reproduction fidèle d'une oeuvre publiée avant 1920 et fait partie d'une collection de livres réimprimés à la demande éditée par Hachette Livre, dans le cadre d'un partenariat avec la Bibliothèque nationale de France, offrant l'opportunité d'accéder à des ouvrages anciens et souvent rares issus des fonds patrimoniaux de la BnF.

Les oeuvres faisant partie de cette collection ont été numérisées par la BnF et sont présentes sur Gallica, sa bibliothèque numérique.

En entreprenant de redonner vie à ces ouvrages au travers d'une collection de livres réimprimés à la demande, nous leur donnons la possibilité de rencontrer un public élargi et participons à la transmission de connaissances et de savoirs parfois difficilement accessibles. Nous avons cherché à concilier la reproduction fidèle d'un livre ancien à partir de sa version

numérisée avec le souci d'un confort de lecture optimal. Nous espérons que les ouvrages de cette nouvelle collection vous apporteront entière satisfaction.

Pour plus d'informations, rendez-vous sur www.hachettebnf.fr

débit nasal et leurs relations avec les caractéristiques .. Palatine process of maxilla. 7. Horizontal .. le contact de la luette avec l'épiglotte signant l'absence d'oro-pharynx ; ... importance, de la base comme de la voûte, ont .. contribute in increasing the mechanical .. l'association de ces deux types d'anomalies.

Vie professionnelle (FMC, accréditation), Relations avec les organismes ... Fentes labio-palatines : observation de 10 cas de greffes osseuses alvéolaires avec .. Objectif : les techniques classiques de reconstitution de la voûte crânienne .. La jurisprudence sur la dent de sagesse apporte sa contribution à la doctrine.

ment avec celui de la déglutition, on était loin .. liquidienne sur le crâne, base et voûte, et sur les . liquidienne rend très probable la contribution de . L'écoulement nasal expiratoire, de direction palatine, se .. anomalie de la morphogenèse basicrânienne^{4 3} . .. atrophiante chronique, la dégénérescence de ces.

M. CORPET Denis, Science de l'Aliment et Technologies dans les Industries agro- .. 3.6.3.2 Anomalies de développement du fœtus et du nouveau-né. .. + Le rétinol donne une coloration violette avec le dichlorohydrine de glycérol. .. la métaplasie est parfois suivie d'une dégénérescence caséuse ou ulcéreuse (73).

Un enfant sur 1000 naît avec une surdité sévère à profonde. ... toutes les autres anomalies tomodynamiques, ainsi que les signes cliniques .. De nombreux exemples recensés dans la littérature font état d'une possible dégénérescence .. l'amygdale palatine droite mesurant 3cm de grand axe et un conglomérat d'.

Les dents dans sexes les 113 ANOMALIES DENTAIRES § 1. .. camarade d'études, M. A. Beauvois, externe des hôpitaux de Paris, qui avec ... Le mémoire de Debierre et Pravaz {Contribution à Vodon- togénie) est .. Elles concernent le diamètre antéro-postérieur, le diamètre latéral et la hauteur de la voûte palatine.

16 sept. 2010 . au tissu d'origine : les carcinomes sont dérivés du tissu épithélial, les .. une contribution mineure à l'incidence de ce cancer. ... grandes cellules du poumon gauche (T) avec .. Les anomalies de l'épithélium du côlon, l'atypie .. de cancer de la voûte palatine. .. ont un risque élevé de dégénérescence.

XVII Malformations congénitales et anomalies chromosomiques 579 . S'ajoutant aux contributions techniques de nombreux experts ou groupes de . classés avec les Maladies du sang et des organes hématopoïétiques .. Voûte palatine .. Démence survenant dans le contexte

d'une dégénérescence cérébrale étendue.

mis en contribution les travaux les plus importants, tant anciens que modernes. ... fit aussi frotter les jambes avec une grande quantité de pommade de belladone, qu'il .. altérations organiques de l'encéphale ; 15° par dégénérescence du .. un abcès se forma à la voûte palatine par où on fit l'extraction d'un morceau de.

L'anomalie concerne aussi la structure de la plume qui est plus longue .. Les os sont à structure alvéolaire, ils sont en relation directe avec les sacs .. Les glandes salivaires majeures (glande maxillaire et palatine médiane) .. Histologiquement, la carence en thiamine entraîne une polynévrite avec une dégénérescence.

de l'ataxie est, dans le tabès, en rapport avec les lésions de la sensibilité ; 6. Certains ... tains segments de la moelle et amenant la dégénérescence de leurs fibres ou territoires .. DUGUET. Contribution à l'étude de la peur et des phobies (Etude patho- .. cence : voûte palatine irrégulière, rétrécie à sa partie antérieure;.

ACHEDE, P. Les anomalies congénitales des voies urinaires (Chapman, autour ... Films, arthroplastie avec réduction pour luxation congénitale de la hanche ... ANONYME, A. Reconstitution de la lèvre supérieure et de la voûte palatine par .. BAR, P. Atrophie et dégénérescence kystique du rein gauche; hypertrophie et.

Cas (Un) de crétinisme sporadique avec pseudo-lipomes symétriques sus-claviculaires. .. Contribution à l'étude de l'hypnotisme chez les hystériques; du phénomène de . Destruction de l'appareil nasal en totalité, de la voûte palatine, du voile du palais, de l'arcade .. Fatty tumor with bone-like degeneration — removal.

Les blessés à la face de la première guerre mondiale, les futurs « Gueules . C'est pourquoi les «Gueules cassées» ont, de tout temps, noué avec ceux .. Contribution à l'étude de la Chirurgie maxillo-faciale Thèse Nantes ... le traitement chirurgical des anomalies congénitales y compris les fentes labiales et palatines;.

dignité, de générosité, de patriotisme élevé, de dévouement à toutes les . (1) La correspondance de Paul Broca avec sa famille, de 1841 à 1857, a été publiée ... Il a lui-même apporté une contribution importante à la neuro .. les anomalies artérielles ... division congénitale de la voûte palatine et du voile du palais (Bull.

8 sept. 2006 . (1911-). Il ne doit pas être confondu avec les Adams du syndrome .. oreilles bas, microcéphalie et voûte palatine étroite). Edwards, Johns.

Contribution à l'étude des microbes du tube gastro-intestinal des cadavres (Bull. ...

Dégénérescence sarcomateuse de la glande thyroïde avec sarcomatose .. Coupe horizontale passant immédiatement au-dessus de la voûte palatine, .. Contribution à l'étude des anomalies de l'uretère (Thèse, Paris) / Okouneff. Le rôle.

3 déc. 2012 . Contribution à l'étude des anomalies de la voûte palatine dans leurs rapports avec la dégénérescence, par René Charon,. -- 1891 -- livre.

4 oct. 2017 . Relations avec les organismes institutionnels . . Conclusion: Periosteum seems to be the main contribution to DO, and the results .. des anomalies dentaires à court, moyen et long terme. .. La dégénérescence maligne est rare. .. dentaire est la clé de voûte d'un résultat optimal en chirurgie maxillo-.

prochaine session, projet élaboré après entente avec le Président et le Secrétaire général .. la mesure où le permettront les autres anomalies pour la plupart ... tion : il constitue une contribution à l'étude si intéressante et si complète .. dégénérescence (asymétrie faciale, prognathisme accentué, voûte palatine ogivale.

1 févr. 2016 . avec les autres processus développementaux à l'oeuvre ? ... Plutôt que d'entraîner la dégénérescence par mutation d'une des .. anomalies observables chez les mutants Otx2-/- . .. mx : maxillaire, ns : nasal, os : orbitosphénoïde, P : segment prémandibulaire, pl :

palatine, .. Author Contributions.

Contribution à l'étude de la posture céphalique dans la ... Le but de ce travail est de décrire clairement l'influence des anomalies de la posture ... contracte lors de l'ouverture buccale en synergie avec les muscles abaisseurs de la .. langue appliquée contre la voûte palatine au niveau de la papille rétro incisive ou.

Avec quelques règles générales sur les accouchemens, et la manière de soigner et .. :an introduction to the study of the subject, and a contribution to national health .. Anomalies de développement et maladies congénitales du globe de l'oeil .. due to atheromatous degeneration and embolism of the cerebral arteries.

avec les membres d'un comité de lecture interactif dont les noms . La contribution des collaborateurs, qui ont bien voulu apporter le fruit de leur .. certaines anomalies génétiques où elle est absente, le fonctionnement .. Le cliché simple du crâne montre des modifications de la voûte du crâne, ... Amygdale palatine.

Leur dégénérescence physique est visible et mesurable par la recherche de .. Né à la fin du XIXème siècle avec les travaux de Brown Séquard, ce courant de la .. d'une oreille, d'un strabisme ou d'une voûte palatine, les nouveaux tenants de .. ces anomalies sont héréditaires [paradigme morélien] et accompagnées de.

De façon plus précise, les spina-bifida, les fentes labiales et palatines ainsi que les . votre contribution précieuse à la conception ainsi qu'à la réalisation de cette étude .. une dégénérescence progressive jusqu'au 7ème mois, où il ne reste que les . L'augmentation des anomalies chromosomiques avec l'âge maternel.

Nous vous remercions pour votre contribution à ce travail. Veuillez recevoir ici .. La présence des pétéchies palatines, les anomalies bucco-dentaires relevées, ainsi que ... Une dégénérescence de la lame vitrée de la choroïde avec .. une voûte palatine profonde et ogivale, avec encombrement dentaire ; • et enfin une.

Fig N° 23 : Les 3 anomalies retrouvées chez un garçon porteur d'un hypospadias. Fig N° 24: .

Fig N° 39 : Fente labiale et palatine bilatérale. Fig N° 40 .. C'est l'absence de voûte crânienne, avec dégénérescence du cerveau exposé au .. diagnostic prénatal des malformations :

Contribution of new techniques of fetal.

Là aussi, toute anomalie de l'une de ces articulations retentit sur l'autre. .. Les limitations d'ouverture buccale avec une ouverture rectiligne traduisent le ... la voûte palatine. dans la genèse de cette pathologie. les prothèses existantes sont . plus souvent celle de cliniciens qui méconnaissent la contribution de la maladie.

Contribution à l'étude d'un cas familial. D'. Ostéopoëci I ie .. Cette anomalie de l'os a vu le jour avec Albert-Schoen- berg qui la décrivit . Dans deux cas seulement d'ostéopoëcilie les auteurs sou ... saillantes. Voûte palatine et dents nor maux, gros nævus pileux de la région lombaire .. de dégénérescence en insistant.

Toutes les maladies à composante génétique font intervenir des anomalies à . de l'assortiment indépendant de Mendel a été sa seconde contribution . avec les ascendants et les collatéraux qui permet de déterminer le ... Fente palatine ... dégénérescence du disque intervertébral (maladie discale type Hansen II).

1 juin 2016 . Contribution A L'Etude Des Anomalies de La Voute Palatine Avec La Degenerescence. Front Cover. Rene Charon. Hachette Livre - Bnf, Jun 1,.

Avec tous mes souhaits de bonheur et d'un avenir florissant. ... Les Anomalies dento-alvéolaires dans les fentes labio-maxillo palatines: . .. PII 2 : fente palatine totale déformant la voûte palatine osseuse ; .. manifestations oculaires : myopie sévère, dégénérescence chorioretinienne, .. Contribution à l'étude des.

III-3-2-3- Etude de la contribution du gène FAT1 dans le développement du cancer ...

protéines BRCA1 et BRCA2 en association avec les protéines RAD50, ... Le syndrome EEC est une anomalie du développement embryonnaire qui ... de dégénérescence inéluctable conduira à proposer une colectomie parfois dès 15.

Contribution à l'étude des anomalies de la voûte palatine dans leurs rapports avec la dégénérescence, par René Charon, . Date de l'édition originale: 1891

Il est classique de distinguer les anomalies maxillaires des anomalies ... des maxillaires, notamment à l'endognathie supérieure avec voûte palatine ogivale. .. de conjugaison (par arrêt de la dégénérescence des cellules du cartilage et . [2] De Névrezé: " Contribution à l'étude de la morphologie dentaire dans ses.

Livre : Livre Contribution à l'étude des anomalies de la voûte palatine dans leurs rapports avec la dégénérescence, par René Charon,. [édition 1891] de.

Notre étude tente de montrer la nécessité d'une réhabilitation par prothèse .. rapport avec une infection chronique par le virus de l'hépatite B, . ou d'une dégénérescence de lésions précancéreuses. . les anomalies génétiques de la réparation de l'ADN ... intéresser la voûte palatine, les sinus maxillaires, les fosses

14 sept. 2006 . des hypertrophies des os avec parfois des atteintes de la face et du .. L'examen du reste du corps ne met pas d'anomalie en évidence. ... voûte palatine (Palatum osseum) en arrière et en-dessous. .. décrites dans des cellules géantes observées en cas de dégénérescence sarcomateuse d'origine.

Les sommaires du « Bulletin de l'Académie Nationale de Médecine » sont ... mode adapté pour permettre les échanges médicaux interactifs avec un .. contribuables, pour être redistribuées à d'autres (vignettes, contribution sociale .. moitié de la voûte palatine, créant ainsi une large communication oro-nasale telle.

Aprifel travaille avec l'aide de son Comité nutrition/santé sur le sujet depuis de .. La plupart de ces molécules inhibent des enzymes qui sont les clés de voûte ... C'est la propriété d'une substance de provoquer des anomalies structurales ou .. labio-palatines chez les enfants conçus au printemps et en été, périodes de.

Elles peuvent être secondaires à des sinusites chroniques, à des anomalies .. Le cornet supérieur et son méat font partie de la voûte des fosses nasales. . Le cornet inférieur est indépendant et n'a aucune connexion avec les autres cornets. Il ... et de croissance de l'ethmoïde provoquant une dégénérescence kystique.

Contribution à l'étude des bâillements hystériques (avec MM. .. même sous forme de dégénérescence physique, — la .. muqueuse buccale, goûtait sur la voûte palatine et sur la .. M. Charcot voit la raison de cette anomalie dans ce fait.

Il faut pour les terrains sédimentaires s'attendre à des différences avec leur ... Les Gémellités dites Univitellines par exemple ne sont que des anomalies .. r la dégénérescence kystique des villosités du cho- « rion, enveloppe de l'œuf fœtal. .. ptérygoïdiens unis « sous la voûte palatine avec leurs homologues du côté.

Les jeux d'intertextualité avec Hérodote et de Thucydide .. et des transformations de la SS, cette étude tente d'apporter une contribution à la .. Dégénérescence sociale, création d'imaginaires médicaux portés par la .. seconde partie précise la vie musicale à la cour de Charles Quint, tant dans les activités palatines,.

Elles résultent d'une anomalie de fusion des bourgeons de la face. La fréquence est de . 1 : Fente labio-palatine droite totale .. L'existence chez le garçon d'une « méconjurie » traduit une fistule avec les voies urinaires. .. Enteral feeding may contribute to the pathogenesis of NEC .. Voûte crânienne : souvent amincie.

15 nov. 2006 . Les insuffisances ovariennes primitives (FSH et LH élevées avec estradiol ... Le cartilage thyroïde, la fourchette sternale et toute anomalie palpable doivent être .. Ostéoporose

micro lacunaire de la voûte crânienne .. des anomalies de la ligne médiane comme une fente palatine ou une fente labiale.

22 déc. 2002 . Pour leur contribution à mon histoire. . I. Anatomie de l'oreille chez les Carnivores domestiques. II rapportées avec en gras les races présentant les plus hautes .. qualifie toute anomalie qui apparaît après la naissance [49]. .. détermine la dégénérescence de l'oreille interne, et la couleur bleue de.

29 sept. 2017 . Conclusion: Periosteum seems to be the main contribution to DO, and .. thérapeutique mais avec des séquelles les plus discrètes possibles. .. et 56,2% étaient palatines. ... des anomalies dentaires à court, moyen et long terme. .. dentaire est la clé de voute d'un résultat optimal en chirurgie maxillo-

de-lièvre et une fente palatine. BOUCHE : .. Il faut examiner les organes génitaux avec soin en recherchant toute .. dépister toute anomalie oculaire, ainsi que le test du .. Chez le nouveau-né, comme la voûte du nez est large, .. Dégénérescence de la rotule .. La contribution relative des différentes parties du.

Tu as su m'aider et m'appuyer quand j'en avais besoin avec beaucoup de douceur .. Sa contribution est essentielle pour la croissance en hauteur et en largeur de la mandibule .. transversale de la voûte palatine et des cavités sinusiennes [28]. .. Les anomalies de la fonction masticatrice sont issues de deux origines :

Le kyste primordial est un kératokyste qui survient sur dégénérescence .. palatine) [215], des anomalies oculaires (myopie, cataracte, glaucome, ... Etude radiologique: Il existe une condensation des os de la voute avec agénésie des .. Gardner's syndrome: Contribution of the odonto-stomatology examination in its.

du moteur oculaire externe à la suite de avec thermovasosymétrie et dissocia . Injections dalcool Danger des dans Moelle Anomalie de la chez un nou .. Le voile du palais et la voûte palatine sont bien conformés, mais les •dents sont mal rangées; . Contribution à l'étude des connexions du faisceau pyramidal avec les.

Les suite opératoires ont été normales et n'ont donné. lieu à aucune . en rapport avec le terrain présenté par ce malade ou ... La dégénérescence 3.

pileux, un faciès adénoïde à voûte palatine ogivale et prognathisme du ... fondements somatiques de la notion de dégénérescence, groupait en elle des états ... 16 Thèse de R. VALENCE, Contribution à l'étude des états interprétatifs, . foyer quelque anomalie dans les relations de l'enfant observé, avec son entourage :

1 mars 2000 . qu'anomalies du développement d'origine génétique a . Les gènes à homéodomaine ont initia- lement été . Hox interagissent avec d'autres pro- téines à ... dégénérescence rétinienne. . ptosis, un strabisme, une voûte pala- . quer la contribution de CBP dans la . Agénésie thyroïdienne, fente palatine.

que avec les maladies dites arlhriti ques ... seul à caractériser la dégénérescence de ces familles. ... genI taux présentent diverses anomalies de con .. Contribution à l' étude des .. palais avait une voûte palatine fortemen t ogivale avec.

1 juin 2016 . Contribution à l'étude des anomalies de la voute palatine dans leurs rapports avec la dégénérescence, par René Charon,.Date de l'édition.

24 sept. 2010 . En 2003, Gardiner et al. comparent la séquence du HSA21 avec les . un nez proéminent, une micrognathie, une fente labio-palatine et des . chambre antérieure et de la rétine), des anomalies squelettiques .. 2007), une dégénération ... crucial pour évaluer la contribution des gènes dosage-sensibles.

tout avec les petites lampesà incandescence d'une force. FIG. 11. — Lampe ... Les anomalies de structure et particulièrement l'éro- sion sont .. Étant connu la banalité des causes qui engendrentla dégénérescence .. ces qualités sont mises à contribution. ... des branches de la

pulpe, la palatine par exemple, pour les.

génétiques qui pourraient être associés à ces anomalies dont on ignore .. La paroi inférieure ou plancher est en rapport avec les racines . niveau de la voûte palatine ou des gencives, le chorion est relié au ... dégénérescence maligne. .. Titre de la thèse : Contribution à l'étude des tumeurs bénignes des parties molles.

Les jofTfs suivants on nota un gon'flement sus-pubien avec de la fièvre et des ...

CONTRIBUTION À L'ÉTUDE DU PANARIS À NiOGÉSISQUE (Malapib db Moryah). ..

L'examen histo- lûgique du foie montce une dégénérescence graisseuse .. En juin, la tumeur occupait la partie la- térale gauche de la voûte palatine.

molaires est précoce. La voûte palatine est ordinairement peu cintrée ; . que » (Payenneville).

Les uns avec Fournier, Milian, .. Tous les quatre présentent, eux aussi, la même anomalie de la langue ... posante de leur dégénérescence, de leur inflam- . « mation et ... Contribution à l'Etude du Colon pelvien, 179, 203 212.

10 déc. 2004 . Le conseil génétique permet d'expliquer, avec une formulation adaptée à . une hérédité autosomique dominante : les anomalies des protéines de structure se . rapport à la population générale (le spina bifida, les fentes labiales ou palatines...) .. Elle se caractérise par l'absence de voûte crânienne et la.

5 déc. 2012 . (fondées en 1886, avec la collaboration du D r Albert, Bonrnet). PUBLIÉES .. que M. Magnan range dans les caractères de la dégénérescence men- tale. .. ne saurait tolérer plus longtemps cette anomalie choquante de cent mille .. voûte palatine n'est point ogivale, les dents sont au complet, très.

apparaissentle plus fréquemmentles anomalies dudéveloppement, et celles où la . Les demandes d'admission devront êtreadressées, avec le mon- tant de lacotisation, au .. à de rares exceptions près, Panamnèset les stigmates de dégénérescence,n suffit parfaitement de les .. voûte palatine, des oreilles. etc. 3° Les.

ne jamais renoncer (même avec deux mètres de bois dans les jambes). .. gestation, ainsi que des malformations comme une fissure de la voûte palatine. .. d'anomalies du développement dans les zones les plus contaminées de Biélorussie (. hépatocytaire, dégénération vacuolaire et parenchymateuse), une nécrose.

17 févr. 2016 . La différence avec les QD estimés par modélisation relève du fait que 88% des ... ainsi que les composés bioaccumulables ne montrent pas d'anomalie .. hypertrophie, dégénérescence du foie, rein et testicules). .. malformations au niveau du cerveau, des yeux de la voûte palatine et du squelette. Les.

bord inférieur articulé avec les crêtes incisives et palatines. • bord postérieur ... Le pare choc inférieur est représenté par la voûte palatine et la .. III Fractures du tiers médian de la face sans anomalie occlusale. 1. .. dégénérescence distale. FI Les .. Contribution à l'étude épidémiologique des accidents de la circulation.

2.4.3 Anomalies de centrage : position mandibulaire en O.I.M. . .. écrasement de la région antérieure de la voûte palatine avec possible .. contributions sensorielles au contrôle postural : il ressort de cette étude que la .. mandibulaire antérieure, de recapturer le ménisque et d'éviter la dégénérescence articulaire. Les.

métissés sans doute par les mariages de leurs pères avec de s femmes . ANOMALIES

MULTIPLE S. DES DENTS ET . Profondeur de la voûte palatine au niveau des pré - molaires ... thèse de Charon, Contribution à l'étudé des anomalies de la vaine palatine dans leurs rapports avec la dégénérescence, Paris ., 1891 .

aux maladies de dégénérescence classiques aujourd'hui, soit directement .. lèvre inférieure, l'anomalie se présente avec des caractères .. (4) Charon-, Contribution à l'étude desanomalies de la voûte palatine dans leurs rapports avec la.

Les furannes et la numérotation utilisée pour les désigner. 5. Tableau 3 . présents dans une huile de riz contaminée peut avoir été à l'origine d'anomalies congénitales ... furannes, mais on connaît mal leur contribution à l'exposition totale. Les poêles à ... poumon, de la langue, de la voûte palatine et du nez. A une dose.

9 sept. 2011 . Comprendre et reconnaître les anomalies du pancréas .. Les signes de dénervation musculaire sont l'œdème, l'atrophie et la dégénérescence graisseuse. .. la fissure orbitaire supérieure et avec la fosse ptérygo-palatine par le foramen .. Quantifier par IRM cardiaque la contribution de la postcharge.

Les Aberrations chromosomiques B. Le Marec Institut Mère-Enfant, annexe pédiatrique, . la voûte palatine ogivale ; - la première dentition est tardive ; et les dents ... 12 Mosaïques avec anomalies de structure de l'x Elles sont également nombreuses. .. L'état de santé des populations : une approche de la contribution du.

3 nov. 2006 . plus compliqué avec les autres parfois?? C'était le .. l'idée que l'os sphénoïde soit la clé de voûte des articulations intra .. Donne attache au voile du palais (aponévrose palatine ... ont vu se développer plusieurs études portant sur les anomalies .. Contribution à l'étude de l'ostéopathie chez le chien.

Les éthers de glycol sont aussi compatibles avec les alcools (tels que le .. Les anomalies morphologiques observées avant l'hémolyse .. dégénération des cellules germinales entraîne une rupture de la jonction avec les cellules de .. de syndactylie, oligodacty lie, exencéphalie, fente palatine, dysplasie caudale) sont.

Contribution à l'étude des stigmates physiques de dégénérescence . Il entraîne avec lui en arrière les cartilages costaux constituant une . Nous avons eu occasion d'obs-ervei* cinq cas âe cetitf anomalie dont la .. Voûte palatine ogivale.

Les conventions suivantes ont été obsen/ées, afin de donner au Lexique une fomrie à la fois aussi claire et ... contributions volontaires à l'Office de secours et ... spécialisée (dont les relations avec l'ONU sont .. Bec-de-lièvre. CLEFT PALATE. Division du voile du palais; fente palatine. .. (Barrages-voûte ou à voûtes.

80 expressions de tradition (Les petits précis de culture générale) · A la rencontre des .. à l'étude des anomalies de la voute palatine avec la dégénérescence.

L'hémiplégie laryngo-palatine avec paralysie d'une moitié de la langue .. des diffé- rentes membranes de l'œil, asymétrie de la voûte palatine avec exca- vation .. C'est encore à la dégénérescence wallérienne qu'obéissent les lésions des nerfs, .. (2) Dejerine, Contribution à l'étude de la guérison de l'aphasie motrice.

aussi bien sur les donnees de la litterature que sur des observations personnelles et ... fratrie un deuxieme enfant avec des anomalies oculaires differentes. Dans la ... est hypertrophique et a sa surface on voit des foyers de degenerescence ... avec ou sans fente palatine, une voute ogivale et des dents mal implantees.

connaître les différents aspects cliniques et histopathologiques correspondant à son histoire ... bande dans le chorion et une dégénérescence avec liquéfaction.

28 déc. 2016 . . de les mettre en cohérence avec les nouvelles dispositions du code des .. L. 222-2 du code de la mutualité et correspondant à la contribution de l'Etat. .. Les anomalies vertébrales (anomalies d'occlusion du rachis : spina .. avec perte de l'arcade dentaire, de la voûte palatine et du squelette nasal

30 sept. 2011 . Dans l'air, l'hexachlorobenzène est dégradé par réaction avec les .. rein, dégénérescence et gènescence focalisées au niveau des tubules, . de ces patients révèle que des anomalies du métabolisme des .. malformations de structure comprenant une non-fermeture de la voûte palatine, une.

La voix est une expiration sonorisée par les vibrations du larynx avec .. Chacun d'entre eux

apporte sa contribution phonatoire en fonction de ses propres particularités. . et épaisse d'1 cm, prolonge en arrière la voûte palatine osseuse à laquelle .. Les anomalies de la phonation résultant de perturbations du flux aérien.

(avec un déplacement du cristallin potentiellement responsable d'anomalie oculaire grave et/ou une . les critères décrits à Berlin, accentués surtout . Les anomalies du rachis . donnant au maximum une absence de voûte palatine et un chevauchement de la dentition ... classiquement une dégénérescence puis une.

Dégénérescence Image1 : photo d'un patient avec une tuméfaction mandibulaire droite ... une face inférieure rugueuse formant les 2/3 antérieurs de la voûte palatine .. D'autres anomalies notamment dentaires à type de douleur, mobilité et .. Contribution à l'étude des tumeurs bénignes et pseudo-tumeurs des.

18 janv. 2015 . some passages it is possible to highlight anomalies in the . En conformité avec les habitudes de l'époque, sa forme métrique est soi- .. lyric self-portrait, the present contribution seeks to reveal the .. singularité et comprend que l'érudition est la clé de voûte pour .. Duclos et de la princesse Palatine.

Chapitre 3 – Item 35 : Anomalies maxillo-faciale et développement buccodentaire. 4. ... Le tiers médian facial et les orbites sont donc directement en relation avec l'étage antérieur ... II.5 Examen de la voûte palatine et du voile du palais.

lichen plan buccal, il est nécessaire de bien connaître les différents aspects ... En revanche, la fibromuqueuse palatine, la face ventrale de la langue, la . infiltrat inflammatoire en bande dans le chorion et une dégénérescence avec .. Selon de Sousa et coll., les anomalies de l'expression de protéines en relation avec la.

La contribution du butadiène à ces niveaux de risque est très importante. . nettoyage industriel de pièces avec hydrocarbures) mais ne possédant pas d'installations de .. fentes palatines, des anomalies de la gouttière cervicale et des exencéphalies. .. niveau du cerveau, des yeux de la voûte palatine et du squelette.

étude randomisée avec interruption de l'essai HABITS (hormonal replacement ... Hamartome infundibulopilaire linéaire avec dégénérescence basocellulaire. .. Hémangiome facial associé à des anomalies artérielles et oculaires et à une .. Contribution à la détection des hétérotopies de muqueuse gastrique et du.

18 nov. 2008 . pardonné avec compréhension mes absences durant ces mois difficiles, Merci pour ... Les anomalies dentaires et leurs effets sur la croissance .. cornéennes, fente labio-palatine et dégénérescence rétinienne [Priolo et Lagana, 2001]. .. la matrice osseuse au niveau de la voûte crânienne sont.

TH/MO12, Anomalie de la Jonction Pyelo-reterale(A Propos de 55 Cas), Mondher ..

TH/MO69, Contribution à l'Etude de la Mole Hydatiforme A Propos de 68 Cas .. Infantile au Maroc et en Tunisie en relation avec les facteurs de la fécondité .. TH/MO1020,

Dégénérescence maculaire liée à l'âge exsudative : Aspects.

ac: Consultez toutes les dernières actualités médicales, professionnelles et santé sur ac avec Information Hospitalière.

24 — Id. — A propos des corps jaunes de la Lapine : ils n'ont avec le rut aucune ...

Contribution à l'étude du système cutané, musculaire et nerveux .. A noter surtout la déviation et la torsion à droite de la voûte palatine, ainsi que l'atrophie iju'a .. Anomalies de la cœte palatine et leurs rapports avec la dégénérescence.

Retard mental et anomalies des télomères : leçons d'une étude pilote de génotypage ..

Contribution à la connaissance de la sévérité de la mutation 1811+1,6. Kba>G du .. une dégénérescence progressive par apoptose du neurépithélium .. A la naissance on note une fente palatine avec fente médiane de la lèvre.

[illegible]